

Nome : RICARDO OSORIO
Médico : LUIS AUGUSTO TARRAGO CARVALHO
Entrada : 22/05/2025 16:45:54
Recebimento: 22/05/2025 16:45:55
Data de Nascimento: 04/01/1955

Registro : 46184-10
Convênio : HOSPITAL RESTINGA
Destino : CENTRAL
Origem : CENTRAL
CNES : 2693399

PROCEDIMENTO MÉDICO ANATOMOPATOLÓGICO

Material:

- 1) Próstata, ápice direito, biópsia
- 2) Próstata, terço médio direito, biópsia
- 3) Próstata, base direita, biópsia
- 4) Próstata, ápice esquerdo, biópsia
- 5) Próstata, terço médio esquerdo, biópsia
- 6) Próstata, base esquerda, biópsia

Macroscopia

- 1) Recebidos, fixados em formalina, cinco fragmentos filiformes de tecido, cinzentos e elásticos, o maior medindo 1,0 cm de comprimento e 0,1 cm de diâmetro. Inclusão total.
- 2) Recebidos, fixados em formalina, dois fragmentos filiformes de tecido, cinzentos e elásticos, o maior medindo 1,7 cm de comprimento e 0,1 cm de diâmetro. Inclusão total.
- 3) Recebidos, fixados em formalina, dois fragmentos filiformes de tecido, cinzentos e elásticos, o maior medindo 1,5 cm de comprimento e 0,1 cm de diâmetro. Inclusão total.
- 4) Recebidos, fixados em formalina, quatro fragmentos filiformes de tecido, cinzentos e elásticos, o maior medindo 1,5 cm de comprimento e 0,1 cm de diâmetro. Inclusão total.
- 5) Recebidos, fixados em formalina, dois fragmentos filiformes de tecido, cinzentos e elásticos, o maior medindo 2,0 cm de comprimento e 0,1 cm de diâmetro. Inclusão total.
- 6) Recebidos, fixados em formalina, dois fragmentos filiformes de tecido, cinzentos e elásticos, o maior medindo 1,6 cm de comprimento e 0,1 cm de diâmetro. Inclusão total.

Diagnóstico

- 1) Parênquima prostático sem evidências inequívocas de neoplasia nos cortes semisseriados analisados.
- 2) Parênquima prostático sem evidências inequívocas de neoplasia nos cortes semisseriados analisados.
- 3) Adenocarcinoma da próstata, Gleason 7 (3+4), presente em 02 fragmentos e ocupando 0,4 cm e 0,2 cm da amostra.
- 4) Adenocarcinoma da próstata, Gleason 6 (3+3), presente em 01 fragmento e ocupando 0,1 cm da amostra.
- 5) Adenocarcinoma da próstata, Gleason 7 (4+3), presente em 03 fragmentos e ocupando 0,8 cm, 0,2 cm e 0,1 cm da amostra.
- 6) Adenocarcinoma da próstata, Gleason 7 (4+3), presente em 02 fragmentos e ocupando cerca de 80% do volume da amostra.

Notas:

1. Grupo prognóstico (OMS): 3.
2. Presença de invasão neoplásica perineural.

Data da Liberação do Resultado: 15/06/2025 22:40:25

Conferência e Liberação Eletrônica: Dr. Diego Dutra de Vargas - CRM-RS nº 54585



Nome: Ricardo Osorio
Data de nascimento: 04/01/1955
Médico solicitante: Dr(a). Nathan Leao Peixoto - CRM: 47491

Paciente ID: 816111
Data: 19/08/2025

Cintilografia óssea realizada com 99mTc-MDP nas projeções anterior e posterior do esqueleto. Foram obtidas imagens focadas do tórax e da pelve.

Interpretação

Verifica-se aumento da captação do radiofármaco nas projeções da porção anterior da 4ª costela direita, da porção posterior da 6ª costela direita, da porção lateral da 7ª costela esquerda, da porção posterolateral da 8ª costela direita (leve), da porção inferior da escápula direita, de T8, de T12 à esquerda, de L4 (linha média), de L5 à esquerda, da região sacroilíaca direita e do acetábulo esquerdo.

Captação levemente irregular nas projeções da fossa infraespinhal da escápula esquerda e do ísquio direito.

Nota-se, ainda, aumento da atividade nos ombros, nos carpos e no joelho esquerdo sugestivo de processo osteoarticular degenerativo e/ou traumático.

Conclusão

Achados cintilográficos nos arcos costais descritos, nas escápulas, na coluna toracolumbar, na região sacroilíaca direita, no acetábulo esquerdo e no ísquio direito de etiologia a ser determinada. Sugere-se correlação radiológica complementar.



Dr(a). Larissa Faraco Daros
CRM-RS 32134

Nome: RICARDO OSORIO**Idade:** 70 anos**Méd. Solicitante:** NATHAN LEAO PEIXOTO**Data do exame:** 01/08/2025**AN:** RAD1800315**RESSONÂNCIA NUCLEAR DA Pelve COM AVALIAÇÃO MULTIPARAMÉTRICA DA PRÓSTATA****Informação clínica:**

aumento do PSA (72)

Técnica:

foram realizadas sequências ponderadas em T1 e T2, nos planos axial, coronal e sagital, antes e após a utilização de contraste paramagnético, incluindo sequências de saturação de gordura, difusão e perfusão da próstata. O estudo de ressonância magnética efetuado, permite as seguintes considerações:

A próstata mede 6,0 x 7,5 x 4,8 cm, com um volume estimado de 113,10 mL.

Considerando o nível sérico de PSA mais recente do paciente de 72 ng/mL, a densidade do PSA é calculada como 0,64 ng/mL².

Próstata mostrando difusamente envolvida por uma formação infiltrativa, que determina redução difusa do seu sinal, com perda da diferenciação zonal, envolvendo a zona de transição do lobo esquerdo na base, ambas as zonas de transição e a porção central das vesículas seminais, bem como o aspecto posteromedial da zona periférica do lobo esquerdo no terço médio e no ápice, determinando restrição à difusão da água e alteração perfusional. Esta formação exibe sinais de comprometimento capsular com TCL de 2,1 cm e mede pelo menos 4,4 x 3,0 cm nos maiores eixos transversos. Esse aspecto caracteriza PIRADS v2.1 classificação 5.

s.

Feixe vâsculo nervoso espessados à esquerda.

Reto de espessura preservada.

Bexiga moderadamente distendida, com espessamento e irregularidade parietal difusa, por provável esforço crônico miccional.

Vasos ilíacos e femurais pérvios.

Não se observam linfonodomegalias pélvicas..

Não há líquido livre ou coleções organizadas na pelve.

Lesão óssea de marcado hipossinal T1 e T2 comprometendo o acetábulo esquerdo, suspeita para implante neoplásico secundário.

Divertículos no cólon sigmoide, sem sinal de processo inflamatório agudo.

Impressão:

1. Muito alta probabilidade de neoplasia prostática clinicamente significativa (PIRADS v2.1 classificação 5).
2. Lesão óssea de marcado hipossinal T1 e T2 comprometendo o acetábulo esquerdo, suspeita para implante neoplásico secundário.

Nome: RICARDO OSORIO

Idade: 70 anos

Méd. Solicitante: NATHAN LEAO PEIXOTO

Data do exame: 01/08/2025

AN: RAD1800315



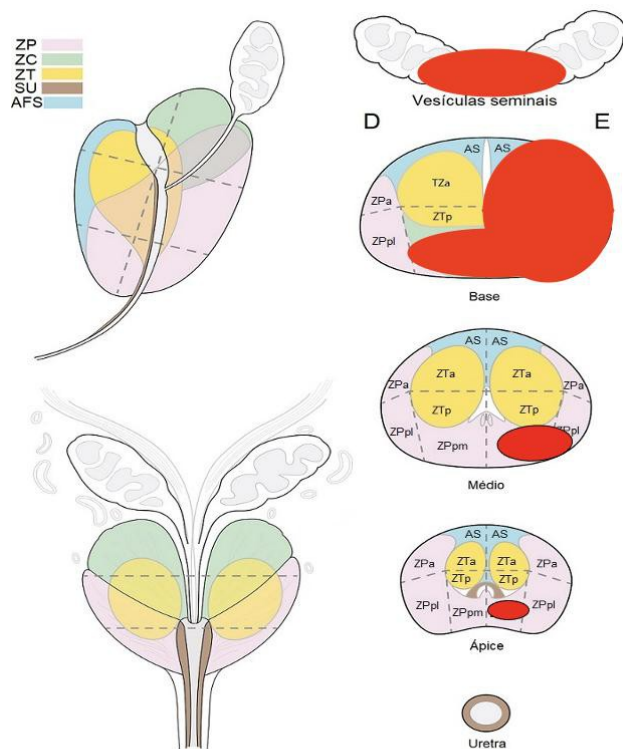

American College of Radiology. PIRADS v2. Reston, Va: American College of Radiology, 2014.

Rafaela Cocco Missio
Dra. Rafaela Cocco Missio
CRM-RS 41115

Para visualizar seus exames, acesse pacs.radimagem.com.br,
com login: **pRAD429795** e senha: **04011955**